Book

PACIENTES



OSA | ***Beauty*** Science Innovation

DISTRIBUIDO POR OSAMEDIC

JULÁNT

PDRN derivado de Centella asiática



CASO CORTESÍA DE DRA. NATALIA BOZA.

OSA | ***Beauty*** Science Innovation

JULÁNT

PDRN derivado de Centella asiática

12 DE AGOSTO



4 DE OCTUBRE



CASO CORTESÍA DE DRA. NATALIA BOZA.

OSA | *Beauty* Science Innovation

JULÁNT

PDRN derivado de Centella asiática

14 DE AGOSTO



26 DE SEPTIEMBRE



CASO CORTESÍA DE DRA. NATALIA BOZA.

OSA | *Beauty* Science Innovation

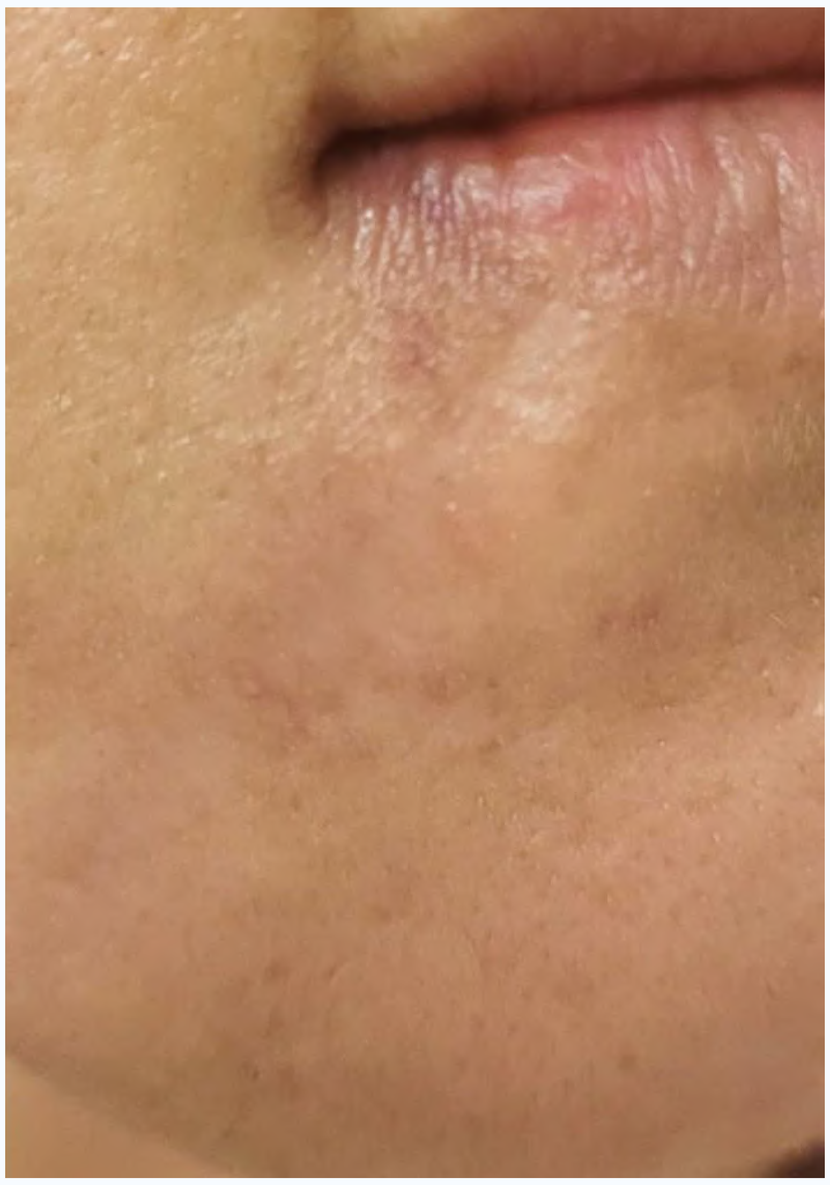
SKINGENUITY®
SKIN REJUVENATION

Factores de Crecimiento

ANTES



DESPUÉS



CASO CORTESÍA DE DR. HÉCTOR CALFIN.

OSA Beauty Science Innovation

SKINGENUITY®
SKIN REJUVENATION

Factores de Crecimiento

ANTES DESPUÉS



ANTES DESPUÉS



CASO CORTESÍA DE DRA. MARJORIE GOLD.

OSA Beauty Science Innovation

SKINGENUITY®
SKIN REJUVENATION

Factores de Crecimiento

ANTES



DESPUÉS







CASO CORTESÍA DE DR. HÉCTOR CALFIN.

OSA | *Beauty* Science Innovation

SKINGENUITY®
SKIN REJUVENATION

Factores de Crecimiento

ANTES



DESPUÉS

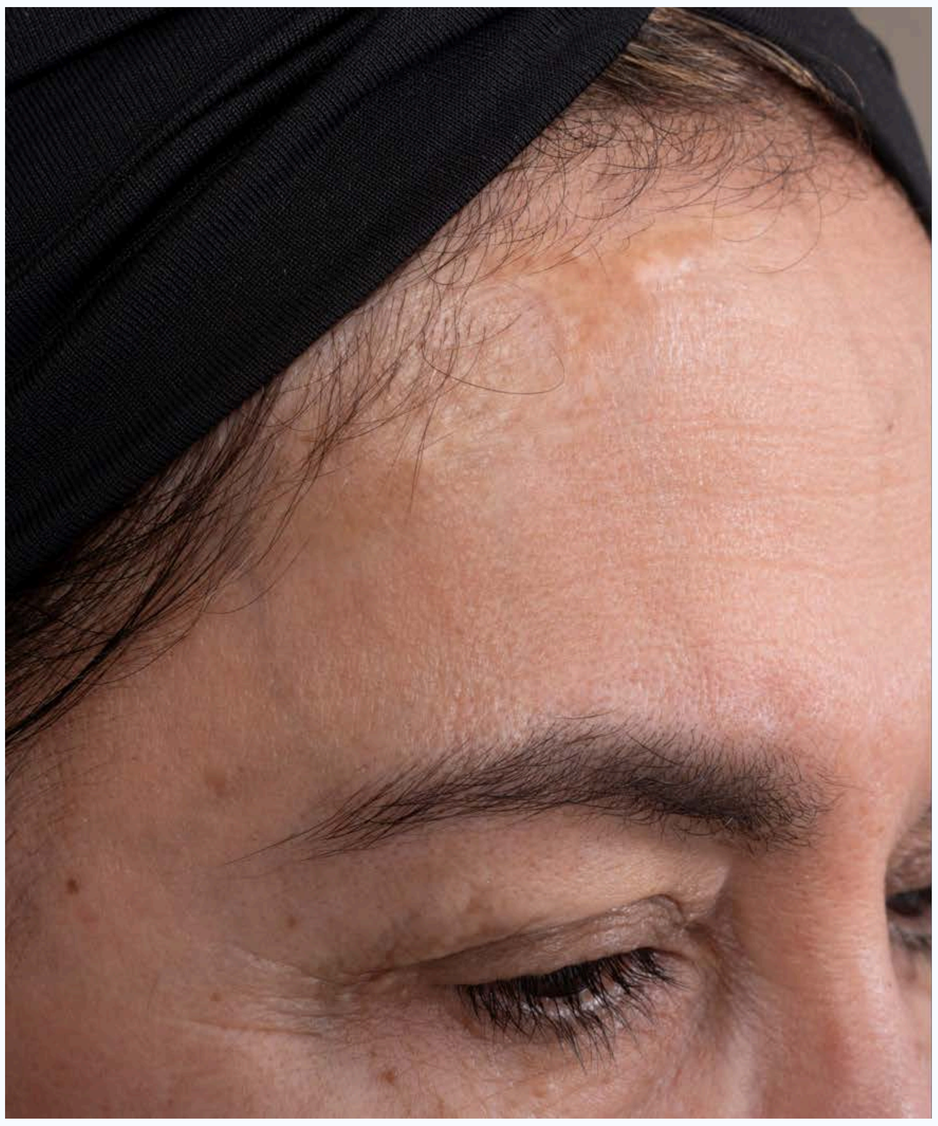
CASO CORTESÍA DE DRA. MARJORIE GOLD.

OSA Beauty Science Innovation

SKINGENUITY®
SKIN REJUVENATION

Factores de Crecimiento

ANTES



DESPUÉS



CASO CORTESÍA DE DRA. MARJORIE GOLD.

OSA | *Beauty* Science Innovation

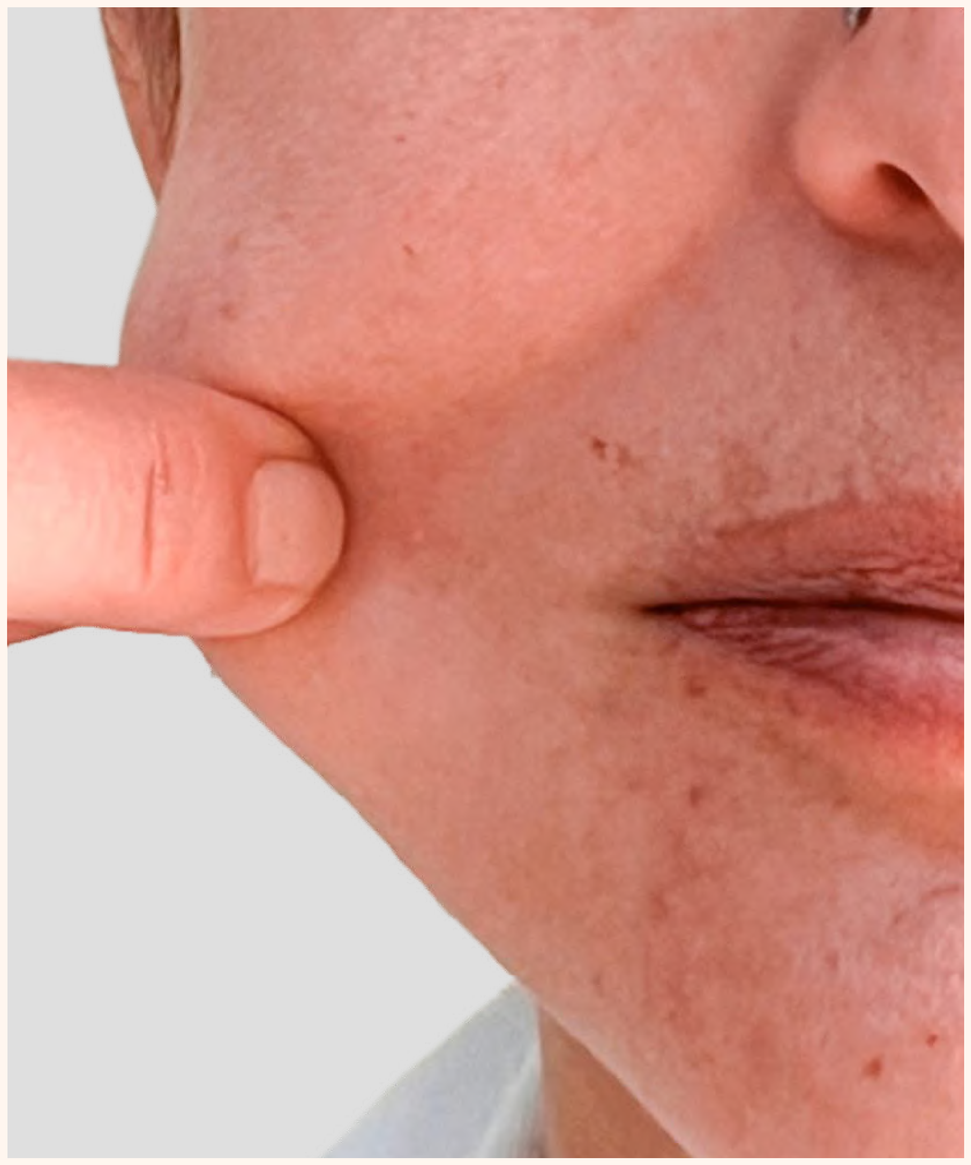
Ölidia

Ácido Poli-L-Láctico

ANTES



DESPUÉS



CONTROL POST-TRATAMIENTO / 1 SESIÓN / 1 VIAL.

CASO CORTESÍA DE DRA. ANDREA MAZZO.

OSA | ***Beauty*** Science Innovation

Ólidia

Ácido Poli-L-Láctico

ANTES

DESPUÉS



CONTROL POST-TRATAMIENTO / 2 SESIONES / 4 VIALES.

CASO CORTESÍA DE DRA. NATALIA BOZA.

OSA | *Beauty* Science Innovation

Ólidia

Ácido Poli-L-Láctico

ANTES



DESPUES



CONTROL POST-TRATAMIENTO / 2 SESIONES / 4 VIALES.

CASO CORTESÍA DE DRA. NATALIA BOZA.

OSA | ***Beauty*** Science Innovation

Ólidia

Ácido Poli-L-Láctico

ANTES Después

DESPUÉS



CONTROL POST-TRATAMIENTO / 2 SESIONES / 3 VIALES.

CASO CORTESÍA DE DRA. NATALIA BOZA.

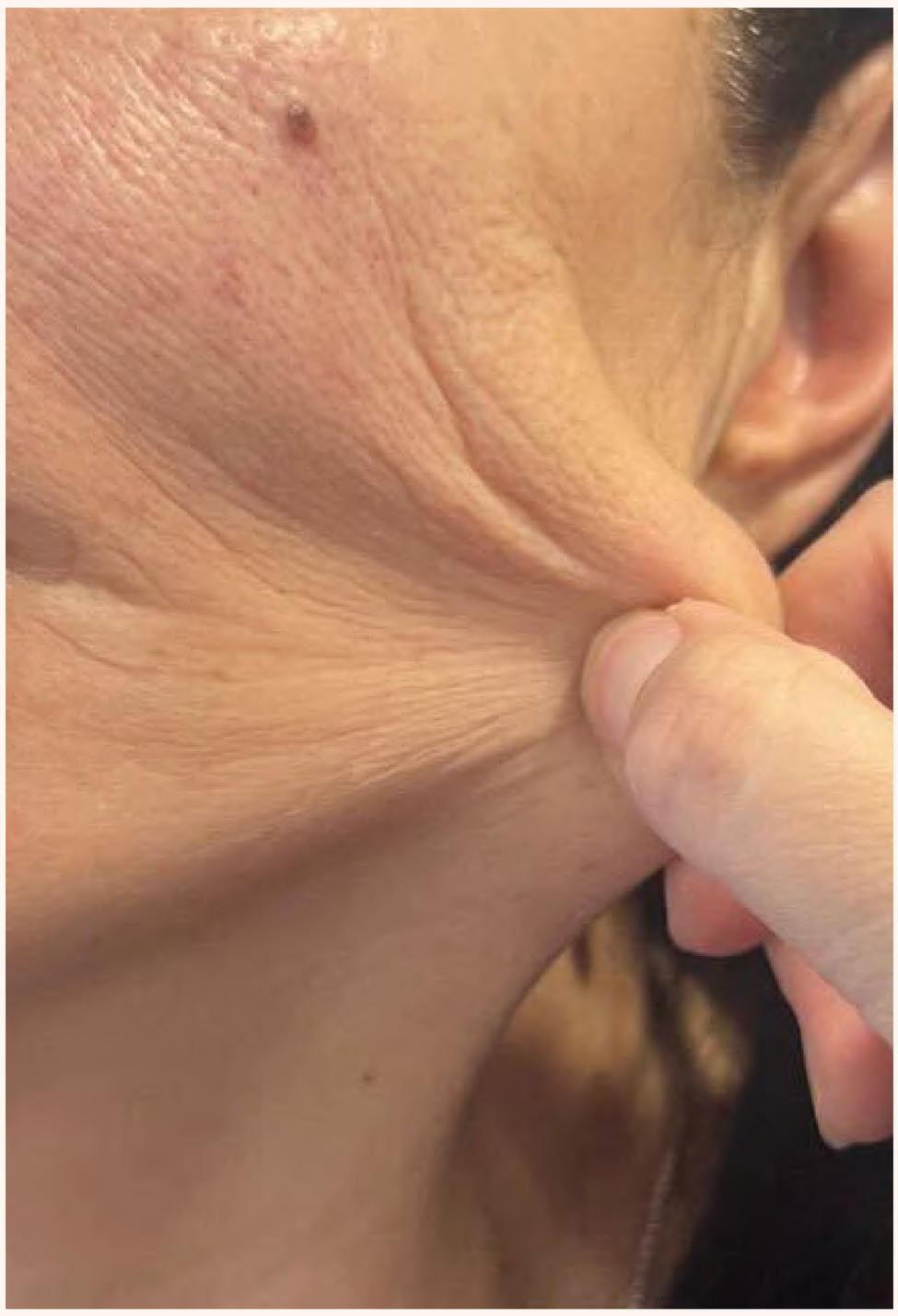
OSA | *Beauty* Science Innovation

Ölidia

Ácido Poli-L-Láctico

Después

ANTES



DESPUÉS



CONTROL POST-TRATAMIENTO / 1 SESIÓN / 2 VIALES.

CASO CORTESÍA DE DRA. ANDREA DRAKE.

OSA | ***Beauty*** Science Innovation

Ólidia

Ácido Poli-L-Láctico

Después

ANTES



DESPUÉS



CONTROL POST-TRATAMIENTO / 1 SESIÓN / 2 VIALES.

CASO CORTESÍA DE DRA. ANDREA DRAKE.

OSA | ***Beauty*** Science Innovation

Ólidia

Ácido Poli-L-Láctico

Después

ANTES



DESPUÉS



CONTROL 6 SEMANAS POST-TRATAMIENTO / 1 SESIÓN.

CASO CORTESÍA DE DRA. NATALIA BOZA.

OSA | ***Beauty*** Science Innovation

Ólidia

Ácido Poli-L-Láctico

Después

ANTES



DESPUÉS



CONTROL 4 SEMANAS POST-TRATAMIENTO / 1 SESIÓN.

CASO CORTESÍA DE DRA. PAULA RODRÍGUEZ.

OSA | ***Beauty*** Science Innovation

ELASTY FILLER

Ácido Hialurónico

ANTES



DESPUÉS



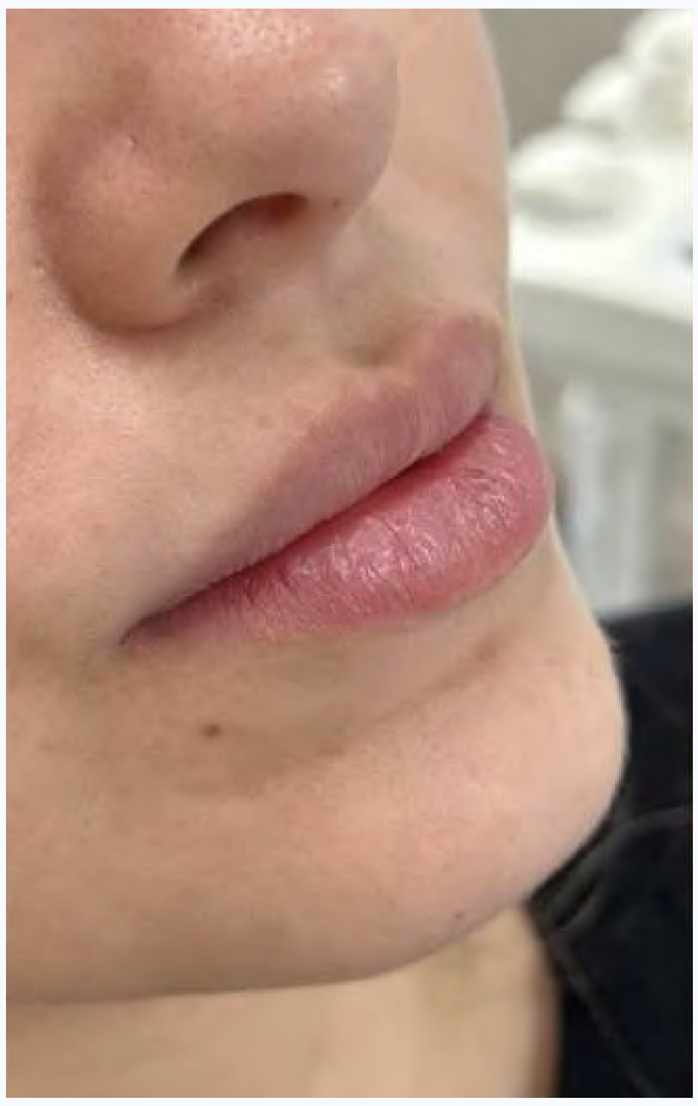
CASO CORTESÍA DE DRA. NATALIA BOZA.

OSA | *Beauty* Science Innovation

ELASTY FILLER

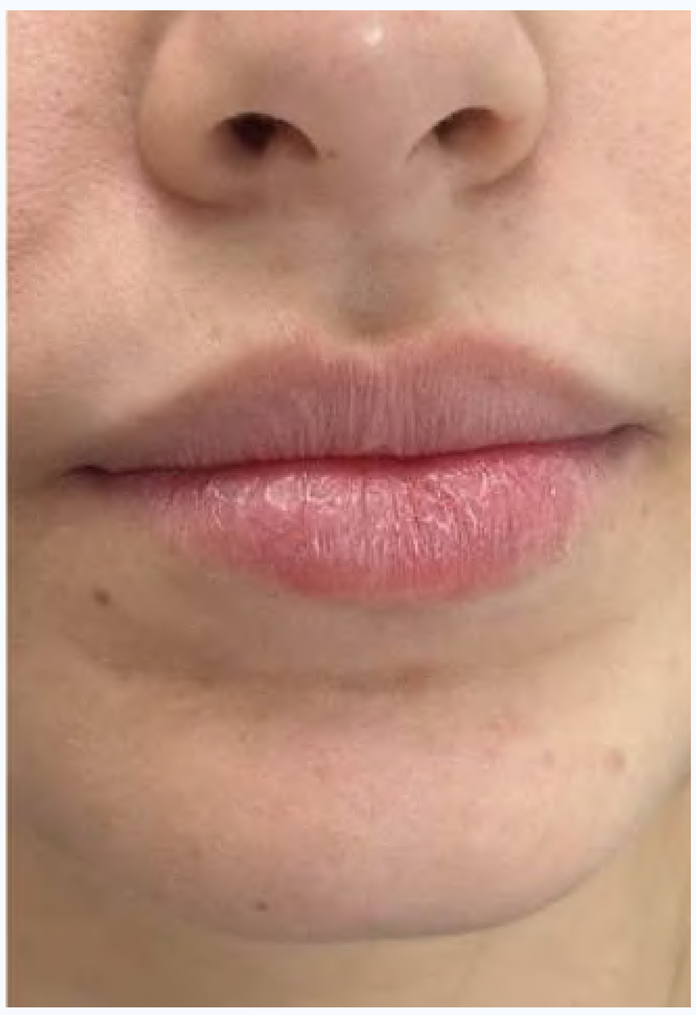
Ácido Hialurónico

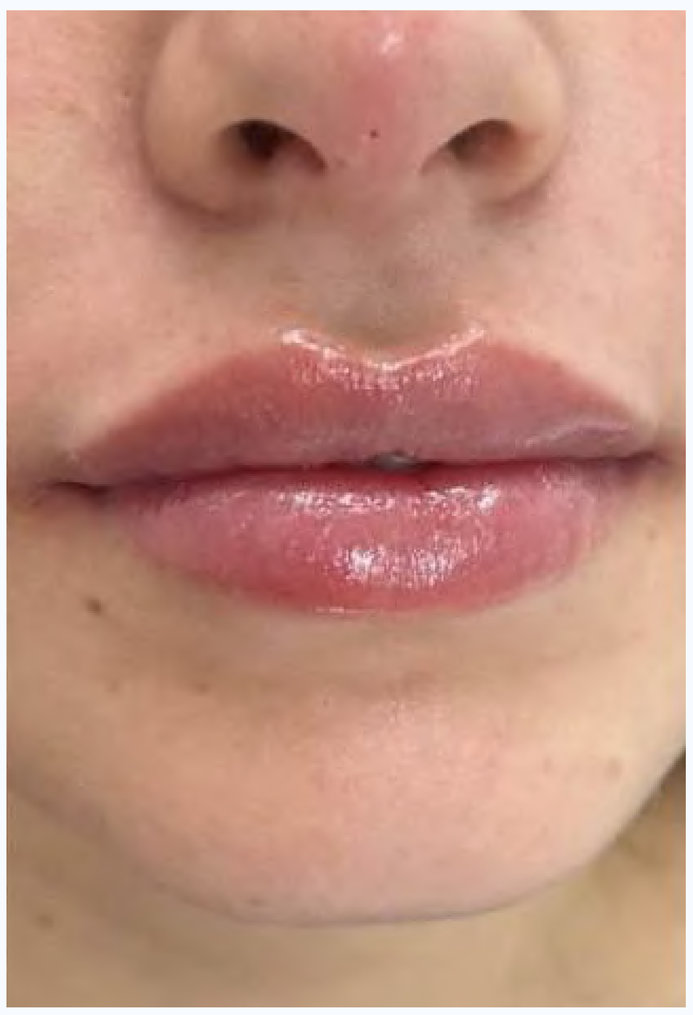
ANTES



DESPUÉS







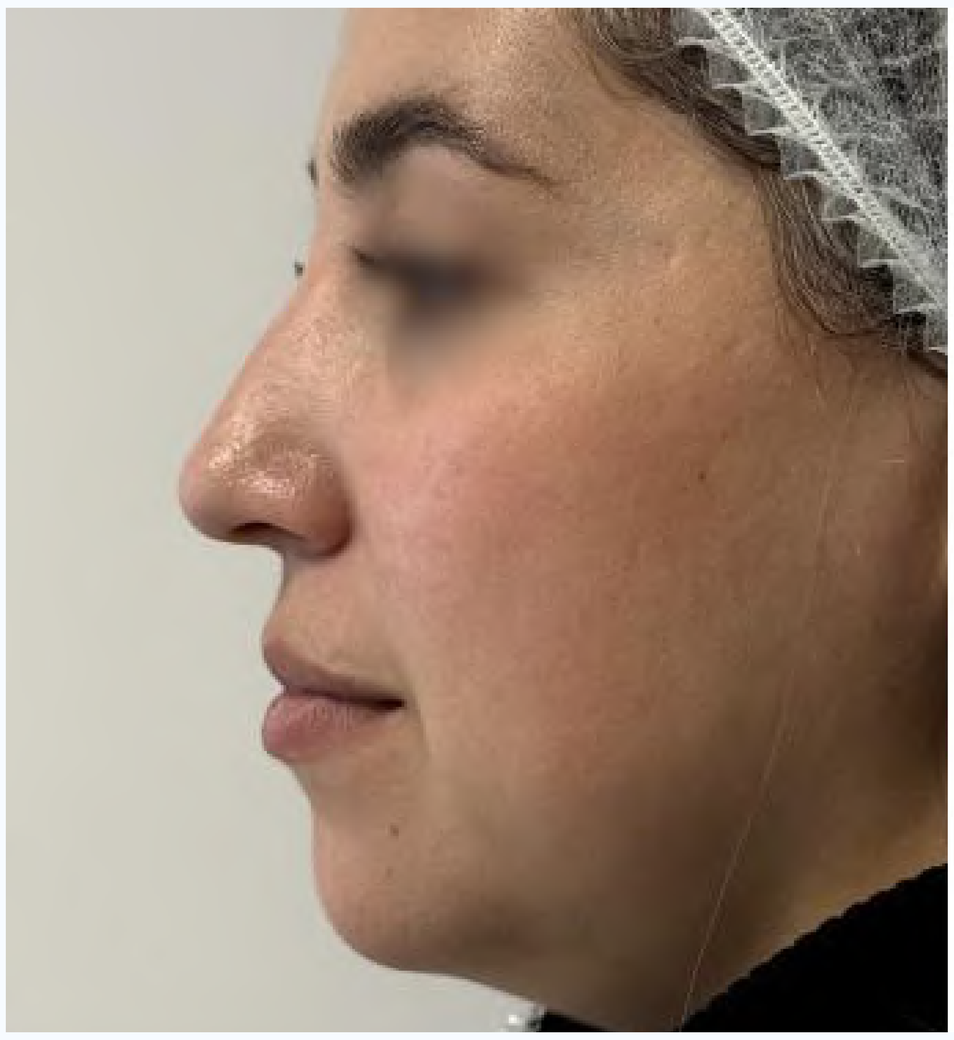
CASO CORTESÍA DE DRA. NATALIA BOZA.

OSA | *Beauty* Science Innovation

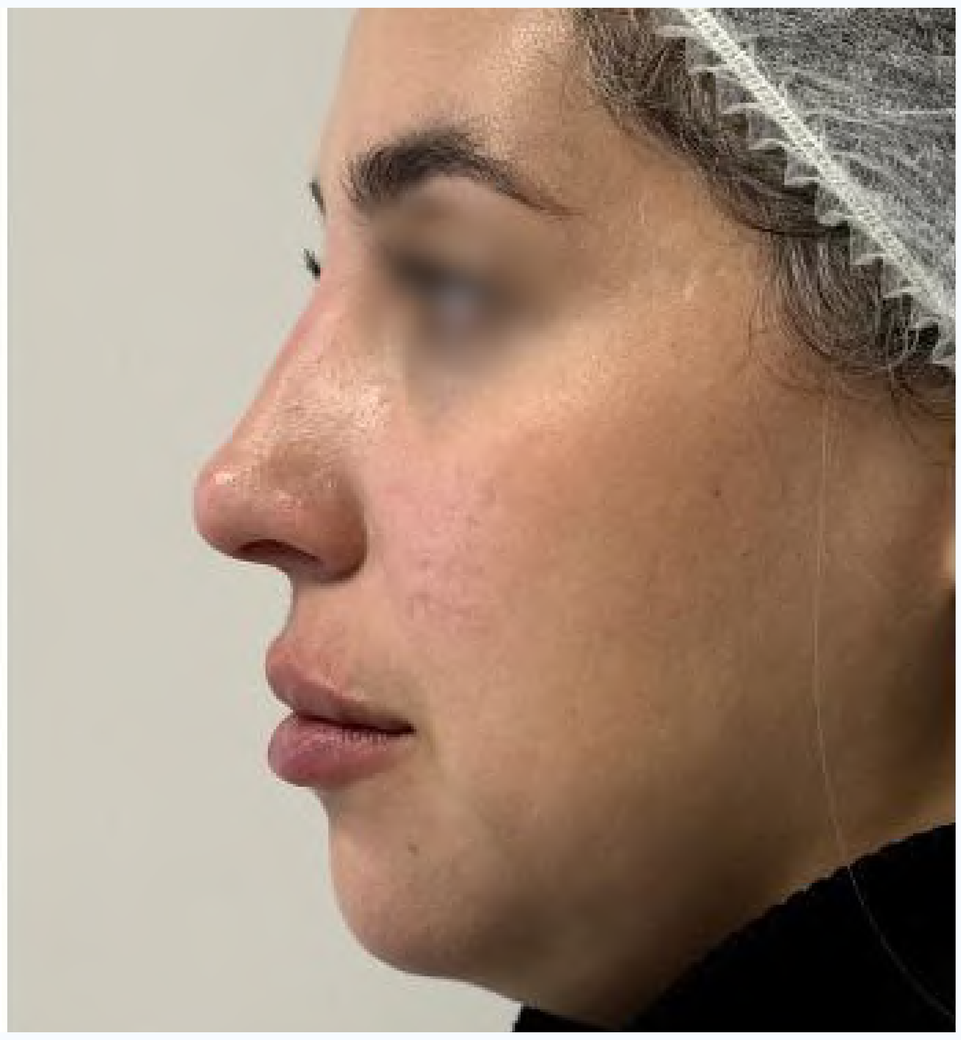
ELASTY FILLER

Ácido Hialurónico

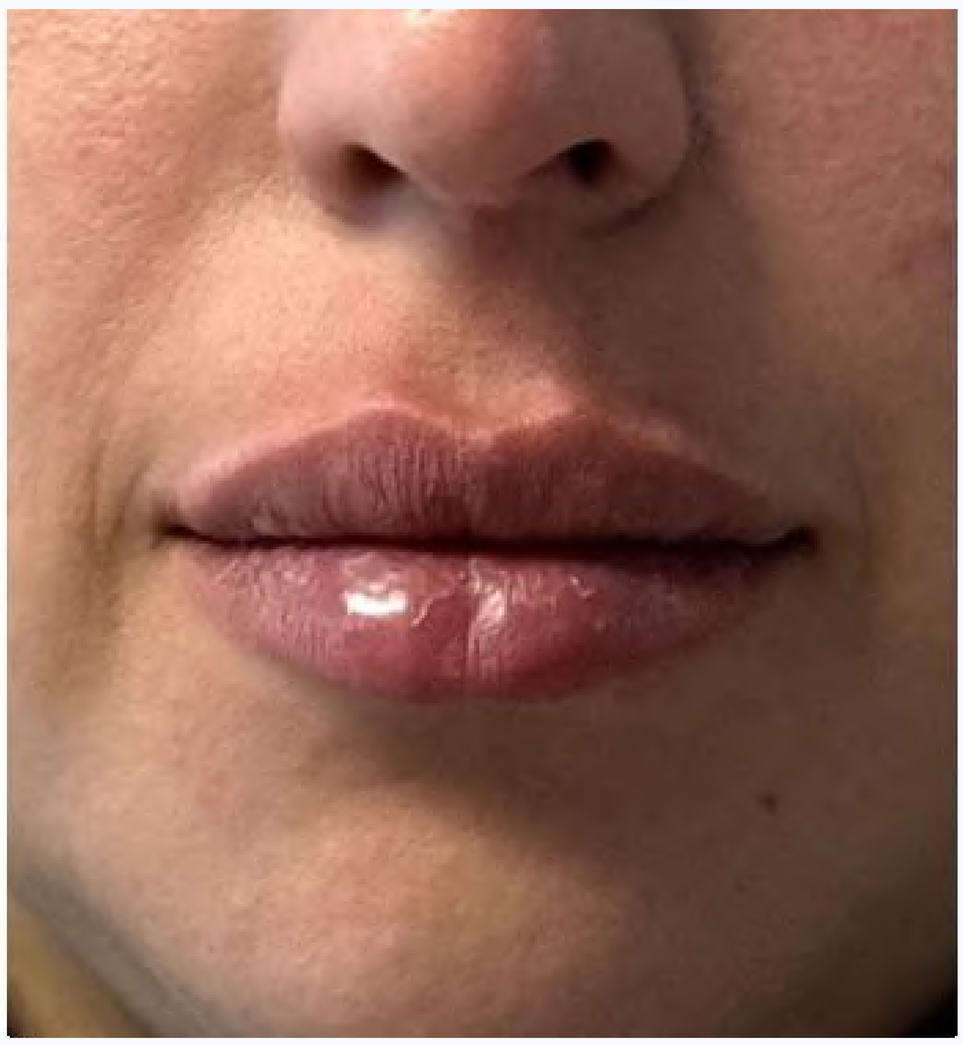
ANTES



DESPUÉS







CASO CORTESÍA DE DRA. NATALIA BOZA.

OSA | ***Beauty*** Science Innovation

ELASTY FILLER

Ácido Hialurónico

ANTES

DESPUÉS



RINOMODELACIÓN CON ELASTY G.

CASO CORTESÍA DE DRA. CONSTANZA VILLEGAS.

OSA | *Beauty* Science Innovation

ELASTY FILLER

Ácido Hialurónico

Después

ANTES



DESPUÉS



FULL FACE CON ELASTY G Y D.

CASO CORTESÍA DE DRA. MARJORIE GOLD.

OSA | ***Beauty*** Science Innovation

ELASTY FILLER

Ácido Hialurónico

ANTES



DESPUÉS







CASO CORTESÍA DE DRA. NATALIA BOZA.

OSA | *Beauty* Science Innovation

ELASTY FILLER

Ácido Hialurónico

Después

ANTES



DESPUÉS



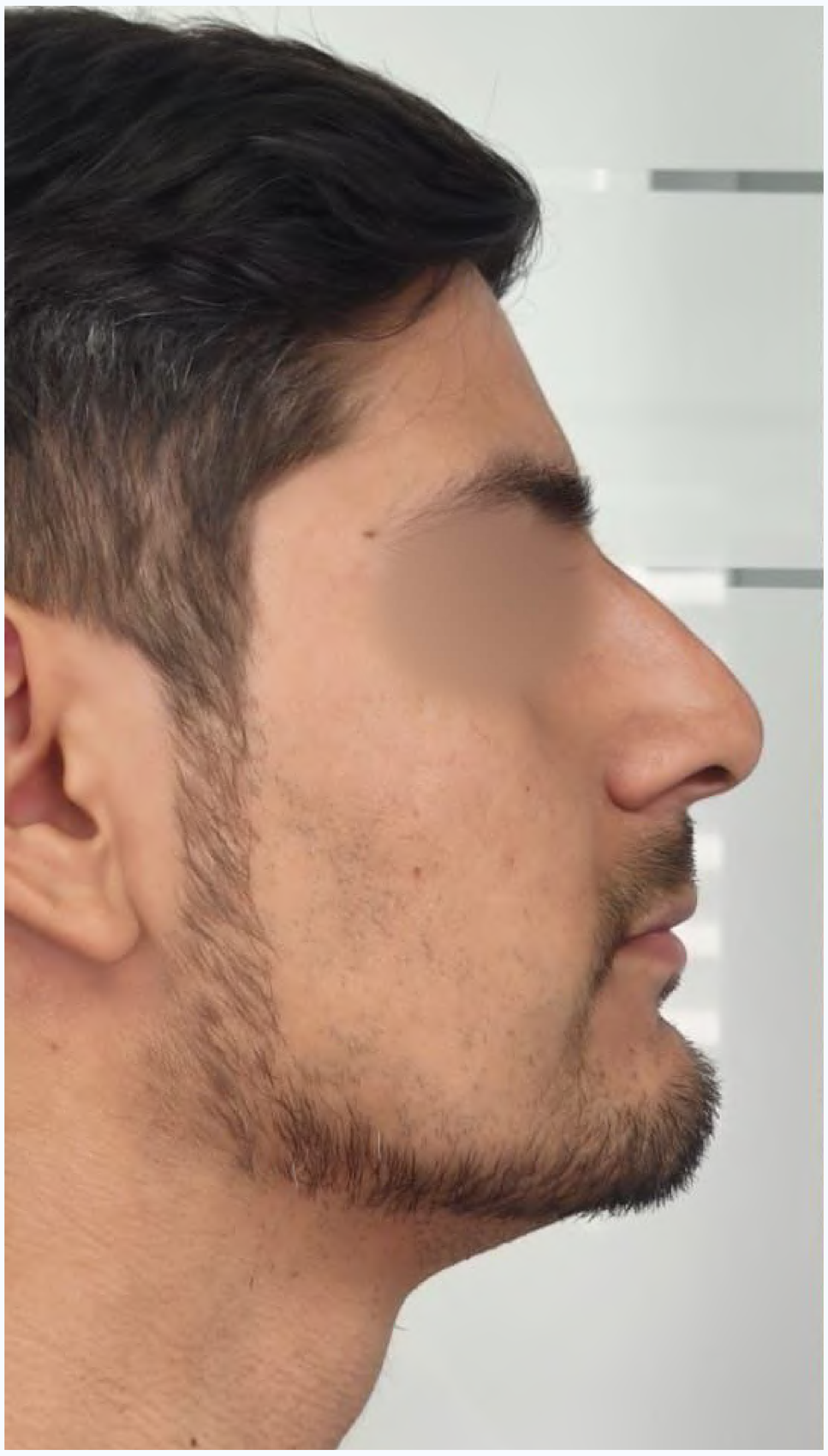
RINOMODELACIÓN CON ELASTY G.
CASO CORTESÍA DE DRA. MARJORIE GOLD.

OSA | *Beauty* Science Innovation

ELASTY FILLER

Ácido Hialurónico

ANTES



DESPUÉS



CASO CORTESÍA DE DRA. MARISELA GONZÁLEZ.

OSA | *Beauty* Science Innovation

ELASTY FILLER

Ácido Hialurónico

ANTES

DESPUÉS



RINO LIPS CON ELASTY G Y D.

CASO CORTESÍA DE DRA. MELISSA DÍAZ.

OSA | *Beauty* Science Innovation

ELASTY FILLER

Ácido Hialurónico

ANTES



DESPUÉS



LABIOS CON ELASTY FILLER D.

CASO CORTESÍA DE DR. MATIAS RAMOS.

OSA | *Beauty* Science Innovation

ELASTY FILLER

Ácido Hialurónico



LABIOS CON ELASTY FILLER D.

CASO CORTESÍA DE DR. MATIAS RAMOS.

OSA | *Beauty* Science Innovation

ELASTY FILLER

Ácido Hialurónico

ANTES



DESPUÉS



RINO LIPS CON ELASTY FILLER G Y D.

CASO CORTESÍA DE DR. MATIAS RAMOS.

OSA | *Beauty* Science Innovation

ELASTY FILLER

Ácido Hialurónico

ANTES

DESPUÉS



RINO & LIPS CON ELASTY FILLER.

CASO CORTESÍA DE DR. DIEGO RODRÍGUEZ.

OSA | *Beauty* Science Innovation

ELASTY FILLER

Ácido Hialurónico

ANTES



DESPUÉS







MENTÓN CON ELASTY G.
CASO CORTESÍA DE DRA. PALOMA RIVERA.

OSA | *Beauty* Science Innovation

ELASTY FILLER

Ácido Hialurónico

Después

ANTES



DESPUÉS



FULL FACE CON ELASTY F, G Y D





ZONA MALAR CON ELASTY G.

CASOS CORTESÍA DE DRA.NATALIA BOZA.

OSA | *Beauty* Science Innovation